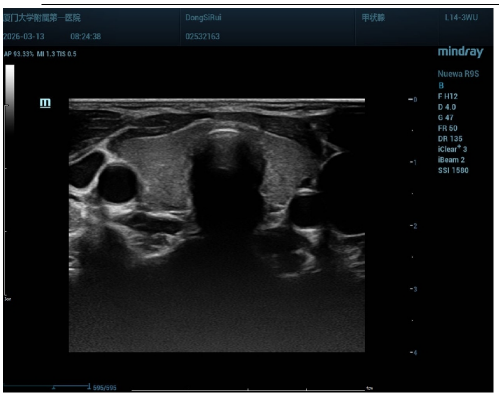
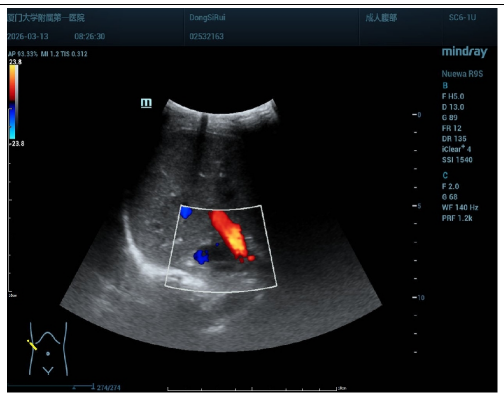
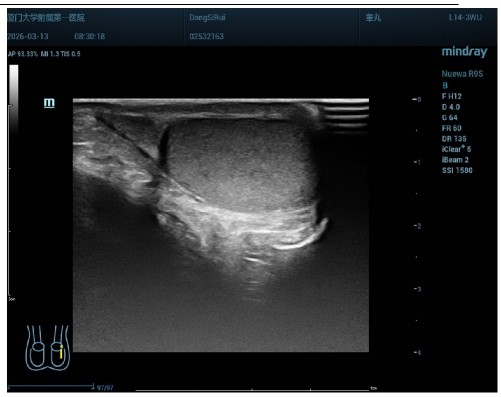
厦门大学附属第一医院
彩色多普勒超声检查报告单

姓　名：董思睿　　性 别：男　　年　龄：12岁　　申请医师 赵珊珊

病案号：R18533739　　类 型：门诊　　科　别：小儿生长发育门诊　　床 号：　/

检查部位：甲状腺及颈部淋巴结彩超,肝胆胰　　超声影像号：02532163　　机 型：

临床诊断：矮小症　　检查日期 2026-03-1308:19

超声描述：

肝轮廓清晰，包膜光滑，实质回声均匀，肝内管系显示清晰。

胆囊大小形态正常，壁未见增厚，腔内未探及明显异常回声。肝内外胆管未见扩张。

胰腺大小形态正常，内回声均匀，主胰管未见增宽。

脾未见明显增大。

双侧精囊切面形态正常，大小约1.3cmx0.2cm（右侧）、1.1cmx0.2cm（左侧），内部呈低回声区，未见异常肿块回声。

双侧睾丸大小约3.0cmx1.6cmx1.5cm（左）、3.2cmx1.6cmx1.5cm（右），附睾切面形态大小正常，内部回声细小均匀，未见明显异常回声，CDFI：其内血流信号未见明显异常。

双侧精索静脉走行正常，平静呼吸时内径未见明显增宽，CDFI:瓦氏试验未见明显反流信号。

甲状腺大小正常，腺体回声均匀，CDFI示腺体内血流信号未见明显增加。

双侧颈部未见明显肿大淋巴结回声。

超声检查结果：

肝、胆、胰、脾、甲状腺未见明显异常声像

双侧精囊、双侧睾丸、附睾未见明显异常声像

双侧精索静脉未见明显扩张

报告录入 李婷婷　　检查医生 何海霞　　审核医生签名：何海霞　　报告时间2026-03-13 08:40

注：本报告仅供临床医师参考。如有异议，请于3日内提出

关注“互联网医院”网络门诊，在线解读报告

报告编号：XYN-YWY-IV/A-170920-2837